

## 全身ドック報告書

受診日 平成\*\*年\*\*月\*\*日 (※)

診断医 服部 公彦

氏名 \*\* \*\* 様

生年月日 昭和\*\*年\*\*月\*\*日 ※歳

## MRI検査

## 頭部



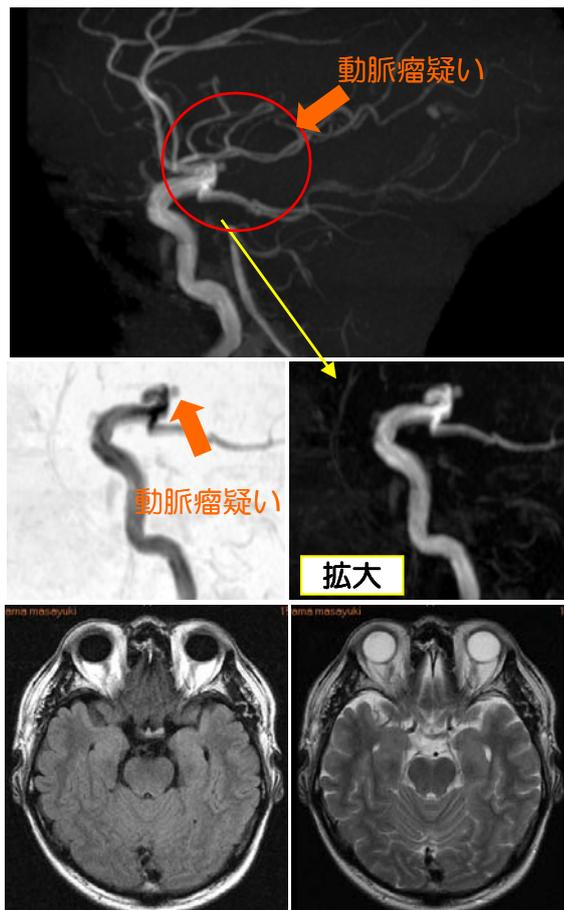

## MRA

左後交通動脈に動脈瘤を疑う所見が  
みられます

## 横断像

脳実質内における明らかな所見みら

## 頸・胸部



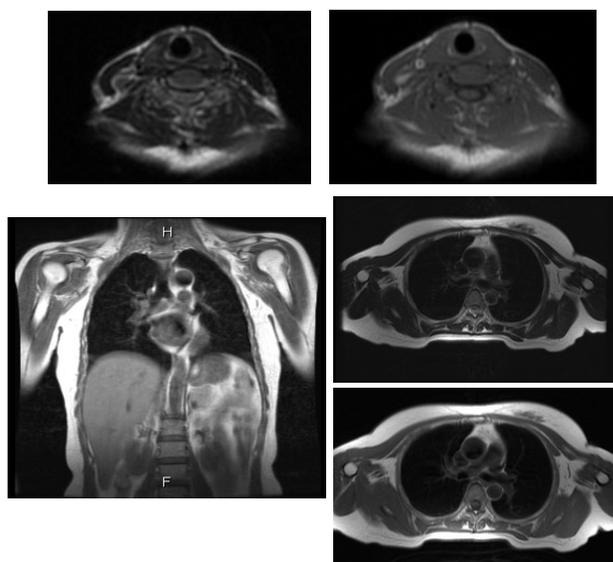

## 頸部

リンパ節腫大や甲状腺など明らかな  
所見みられません

## 胸部

## 肺野

明らかな異常所見はみられません

## 縦隔

リンパ節腫脹などの明らかな所見  
みられません

## 血管

## 腹部



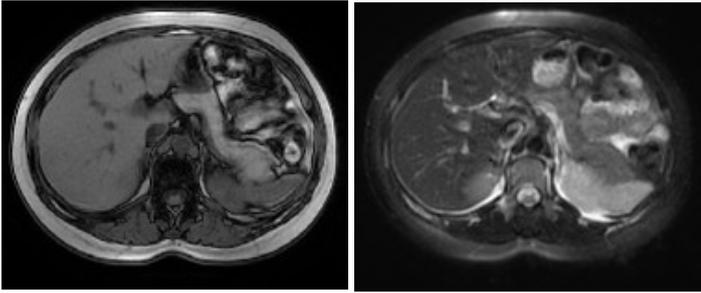

### 腹部

#### 肝臓

特記すべき異常は認めません

#### 胆嚢

特記すべき異常は認めません

#### 膵臓

特記すべき異常は認めません

## 前立腺



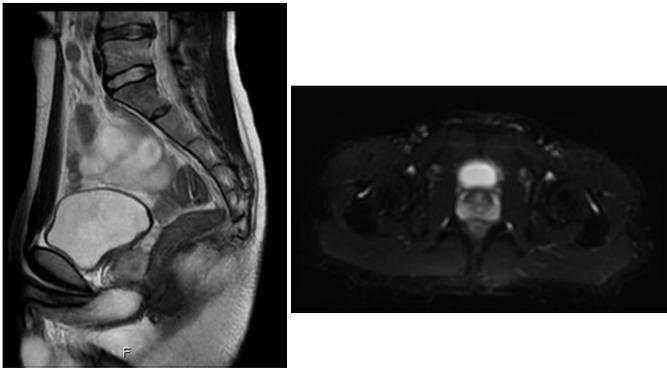

### 前立腺

腫大や腫瘍などの明らかな異常所見は  
みられません

## 頸椎



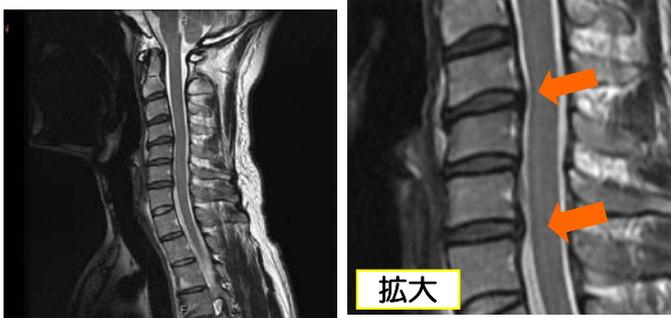

第4～第5頸椎と第6～第7頸椎に  
ヘルニア所見がみられます

## 腰椎



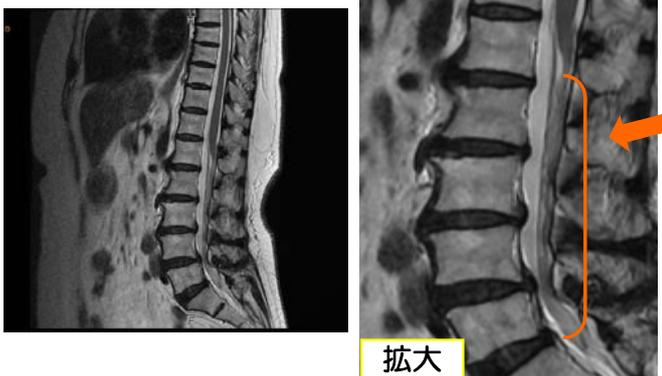

第1～第5腰椎の広範囲にかけて  
ヘルニア所見がみられます

## 胸部X線検査



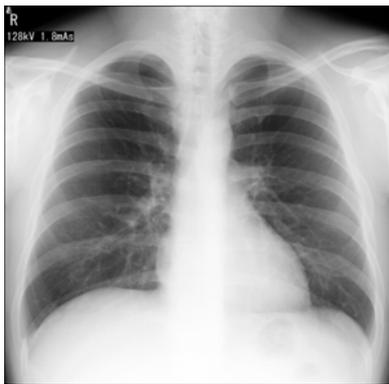

明らかな異常所見みられません

## 腹部超音波検査



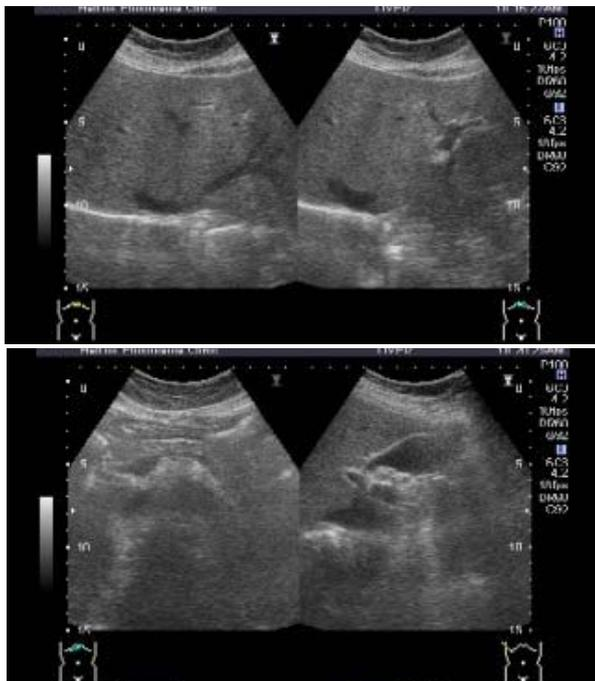

肝臓

特記すべき異常は認めません

胆嚢

特記すべき異常は認めません

膵臓

特記すべき異常は認めません

脾臓

特記すべき異常は認めません

腎臓

特記すべき異常は認めません

膀胱

特記すべき異常は認めません

## 心電図検査

心拍数 59 回/分 整  
洞調律 正常範囲内です

## 身体測定

身長 175.0 cm      血圧 120/86 mm/Hg  
体重 88.7 kg      腹囲 88.7 cm

生化学検査

		基準値
総蛋白	7.2	6.7~8.3 g/dℓ
総ビリルビン	0.31	0.20~1.10 mg/dℓ
GOT	22	10~40 IU/ℓ
GPT	25	5~45 IU/ℓ
ALP	163	104~338 IU/ℓ
LDH	177	120~240 IU/ℓ
γ-GTP	42	0~70 IU/ℓ
コリンエステラーゼ	363	240~495 IU/ℓ
CPK	88	60~230 IU/ℓ
総コレステロール	207	120~219 mg/dℓ
HDLコレステロール	52	40~70 mg/dℓ
LDLコレステロール	128	70~139 mg/dℓ
中性脂肪	223	35~149 mg/dℓ
尿酸	8.8	3.4~7.0 mg/dℓ
尿素窒素	10.8	8.0~23.0 mg/dℓ
クレアチニン	0.89	0.55~1.20 mg/dℓ
Na	138	134~147 mEq/ℓ
Cl	102	98~108 mEq/ℓ
	4.8	3.4~5.0 mEq/ℓ
		4.3~5.8 %

血液学的検査

		基準値
白血球数	6900	3900~9800 μℓ
赤血球数	508	427~520 万/μℓ
血色素量	15.0	13.5~17.6 g/dℓ
ヘマトクリット	48.7	39.8~51.8 %
MCV	93.7	82.7~101.6 fl
MCH	31.8	28.0~34.6 pg
MCHC	32.6	31.6~36.6 %
血小板数		12~35 万/μℓ
AI値(動脈硬化指数)	2.7	2.6以下

尿検査

		基準値
比重	1.008	1.002~1.030
蛋白	(-)	(-)
糖	(-)	(-)
潜血	(-)	(-)

総合判定

MRI検査

脳MR I 検査での動脈瘤を疑う所見についてはCTでの造影検査が必要と思われます  
 お早めに医療機関(脳外科)受診をすすめします  
 頸椎および腰椎MRI検査においてヘルニア所見がみられます  
 お早めに医療機関(整形外科)受診をすすめします

胸部X線検査

明らかな異常所見はみられませんでした

腹部超音波検査

明らかな異常所見はみられませんでした

心電図検査

明らかな異常所見はみられませんでした

血液・尿検査

中性脂肪高値、高尿酸血症、動脈硬化指数軽度高値を認めています  
 腹囲超過+中性脂肪高値(1点)メタボリック症候群予備軍です